

症例検討会

症例 2

熊本赤十字病院 龍 正樹

症例2 70歳代 男性

主 訴：鼠径リンパ節腫脹

既往歴：高血圧、高尿酸血症、無症候性心筋虚血、帯状疱疹

現病歴：3カ月前より、鼠径リンパ節腫瘍あり

身体所見：全身のリンパ節腫脹(+)

肝脾腫(+)

症例2 検査所見

【血液検査】

WBC 4.4 $\times 10^9/L$
RBC 2.59 $\times 10^{12}/L$
Hb 9.5 g/dL
Hct 27.3 %
MCV 105.4 fL
MCH 36.5 pg
MCHC 34.7 g/dL
PLT 16.0 $\times 10^9/L$
Ret 3.23 %
直接クームス (+)

【生化学・免疫検査】

TP	10.5 g/dL	Cre	1.10 mg/dL
ALB	2.5 g/dL	UA	7.4 mg/dL
LD	303 U/L	CRP	0.74 mg/dL
AST	51 U/L	Fe	61 $\mu\text{g}/\text{dL}$
ALT	31 U/L	UIBC	177 $\mu\text{g}/\text{dL}$
ALP	142 U/L	フェリチン	143.3 ng/mL
T-Bil	0.8 mg/dL	sIL-2	4016 U/ml
BUN	18.5 mg/dL		

【凝固検査】

PT sec 11.2 sec
PT % 103 %
PT-INR 0.99
APTT 28.6 sec

末梢血液像



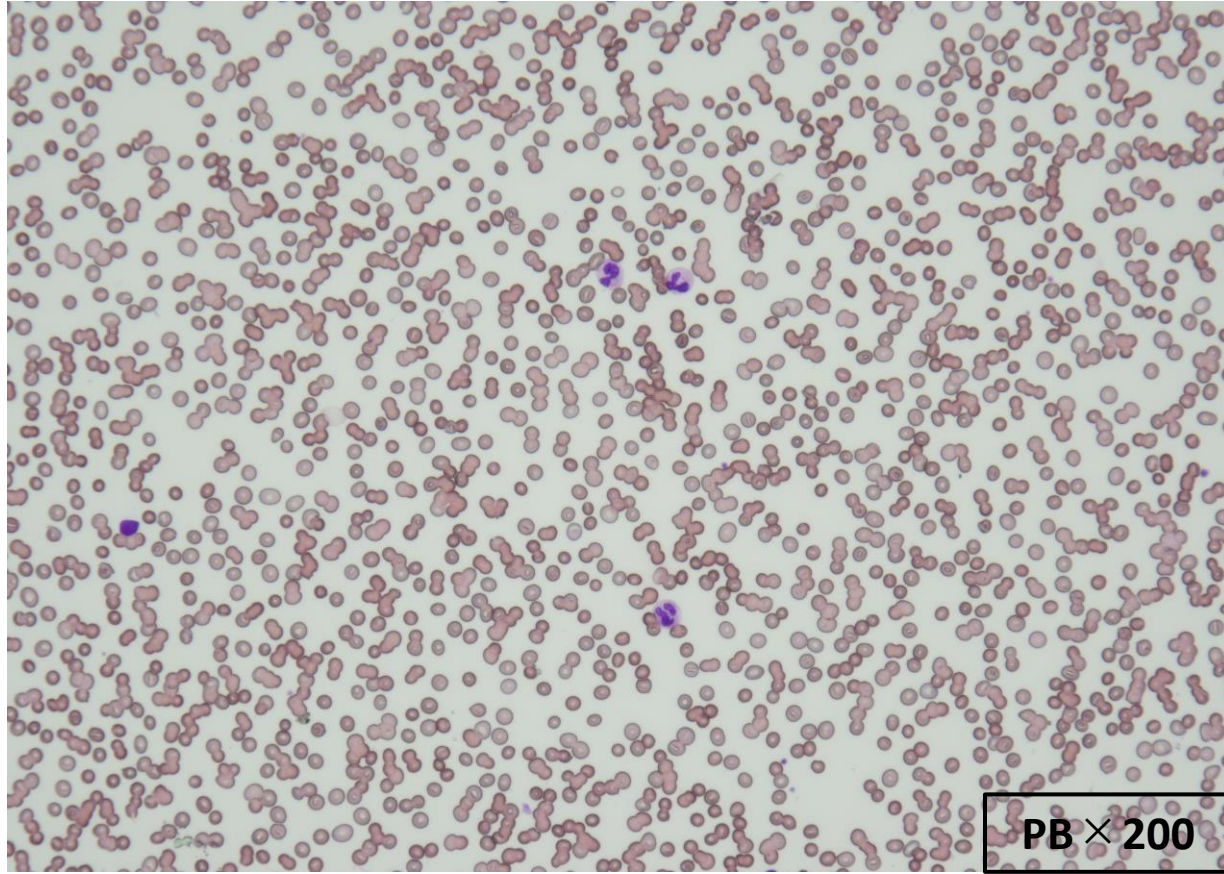

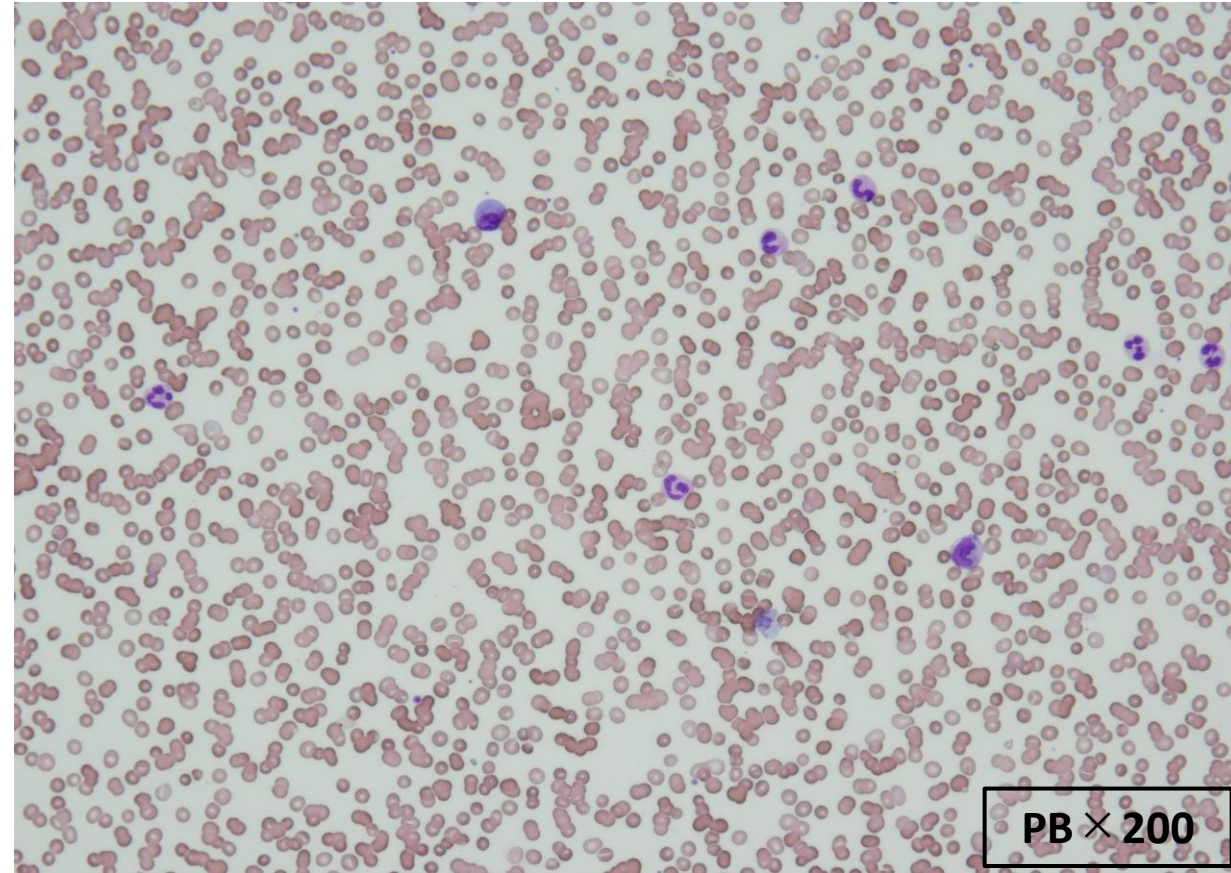

末梢血液像

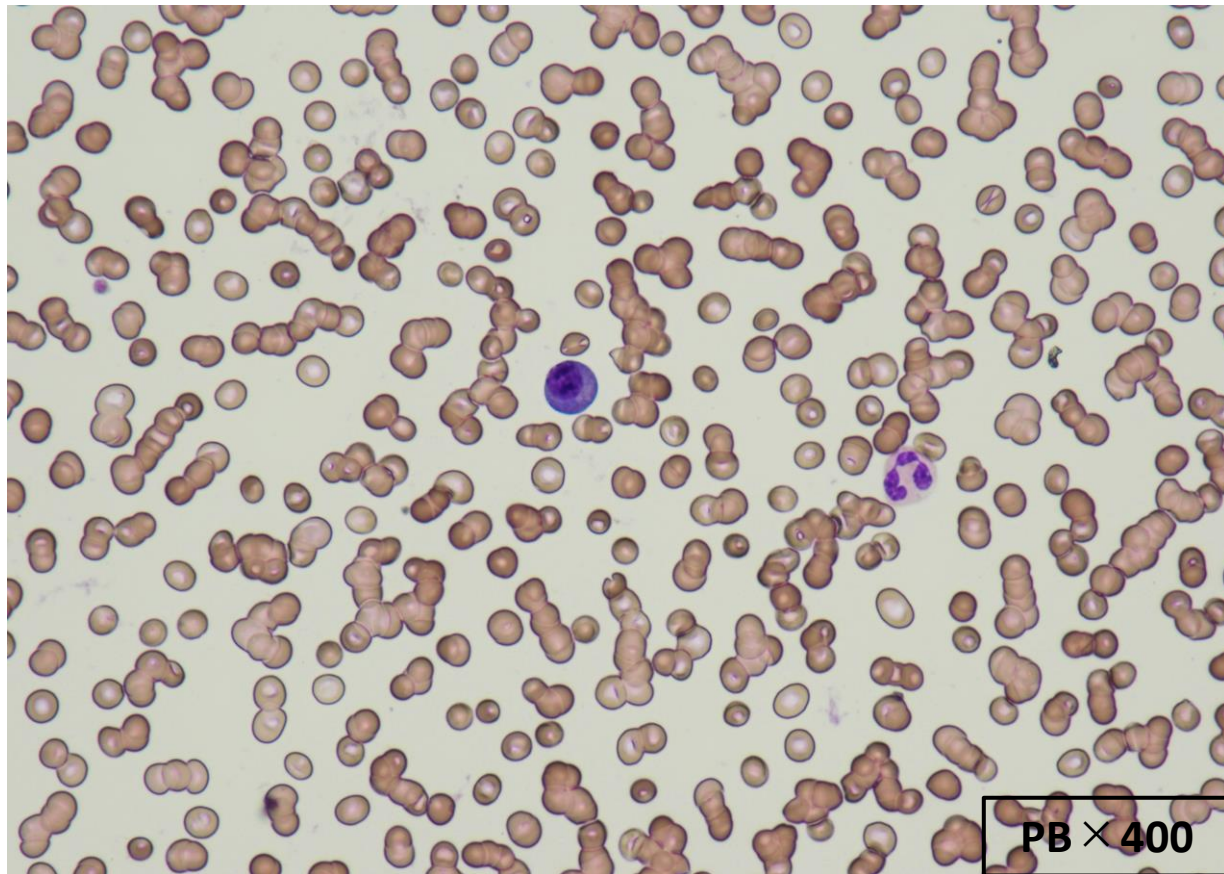

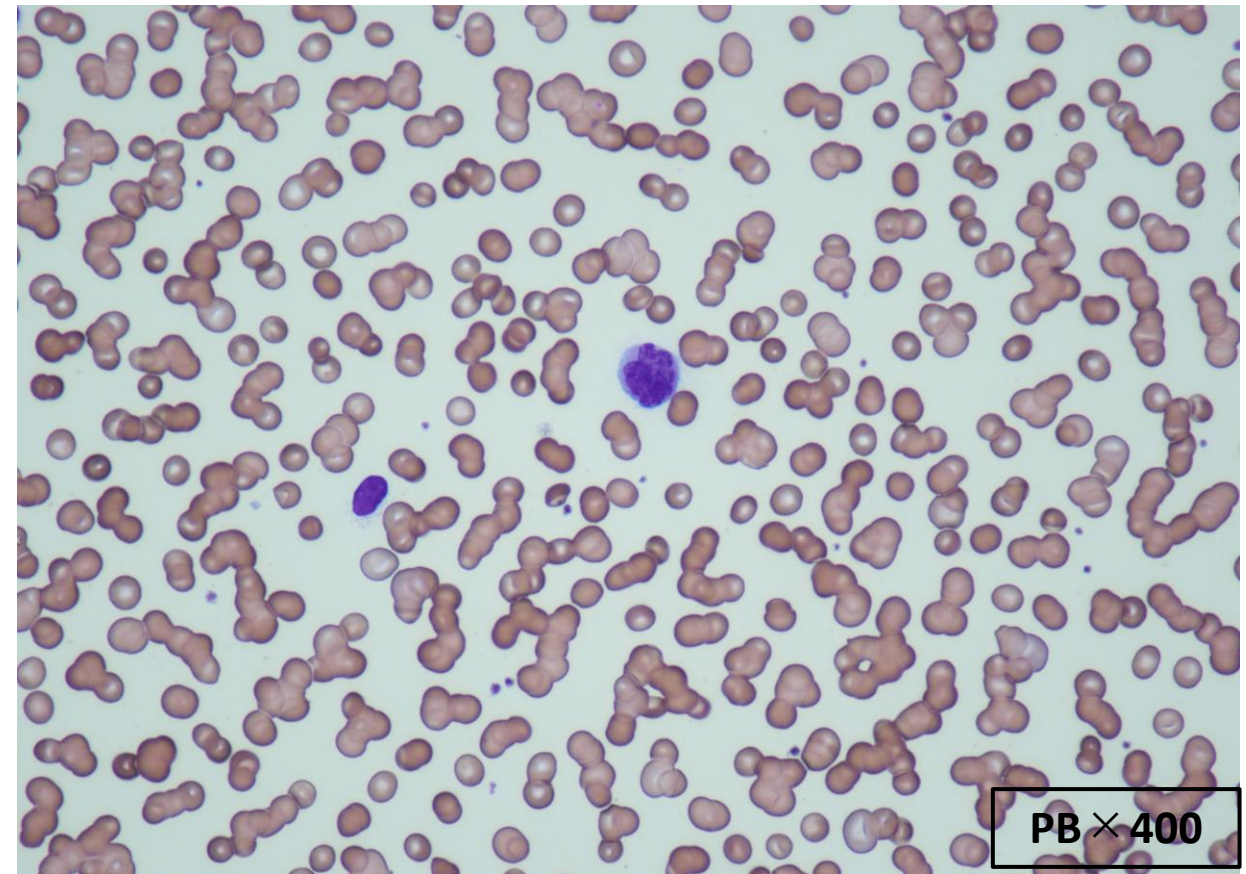

骨髓像

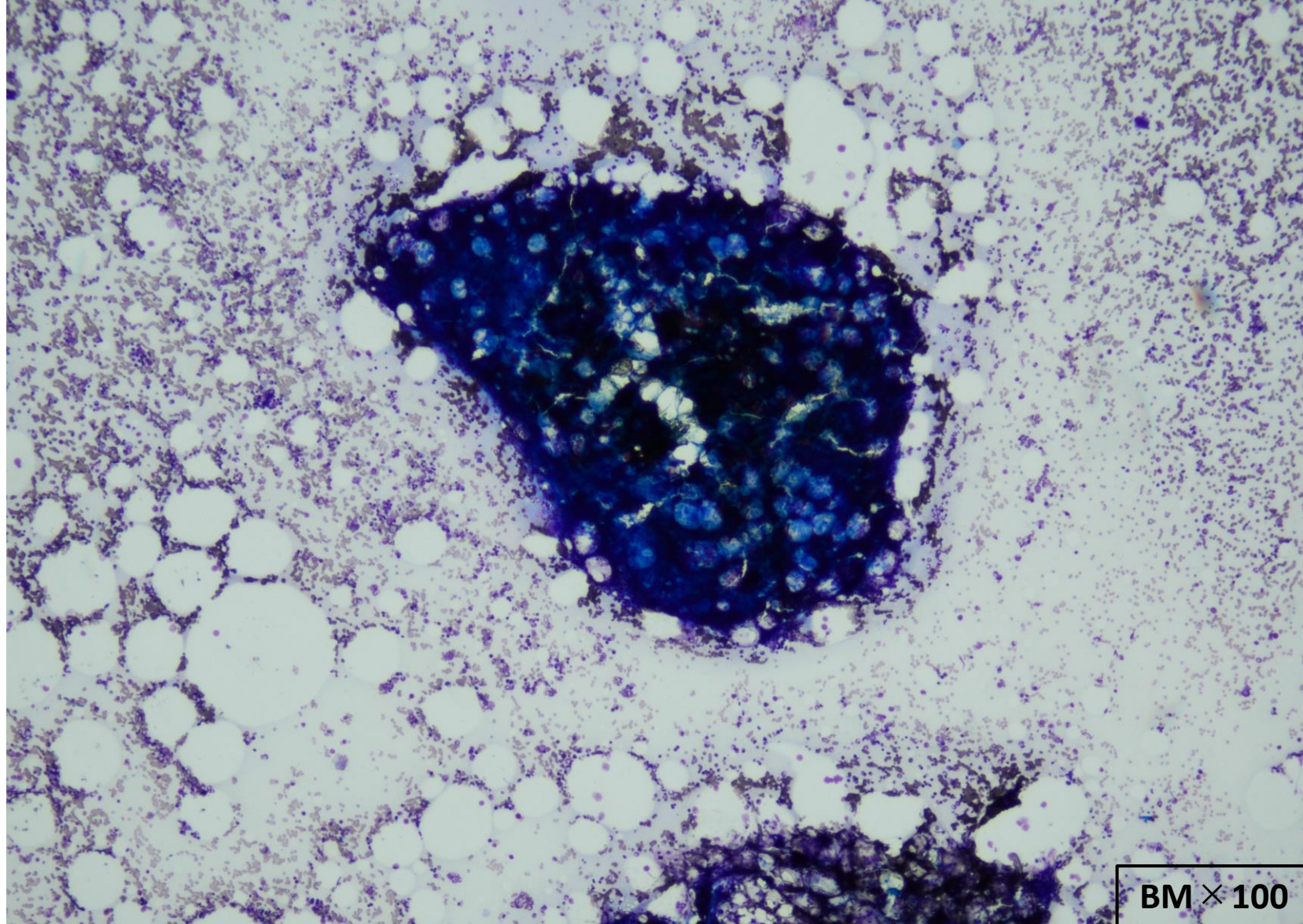

BM × 100

骨髓像



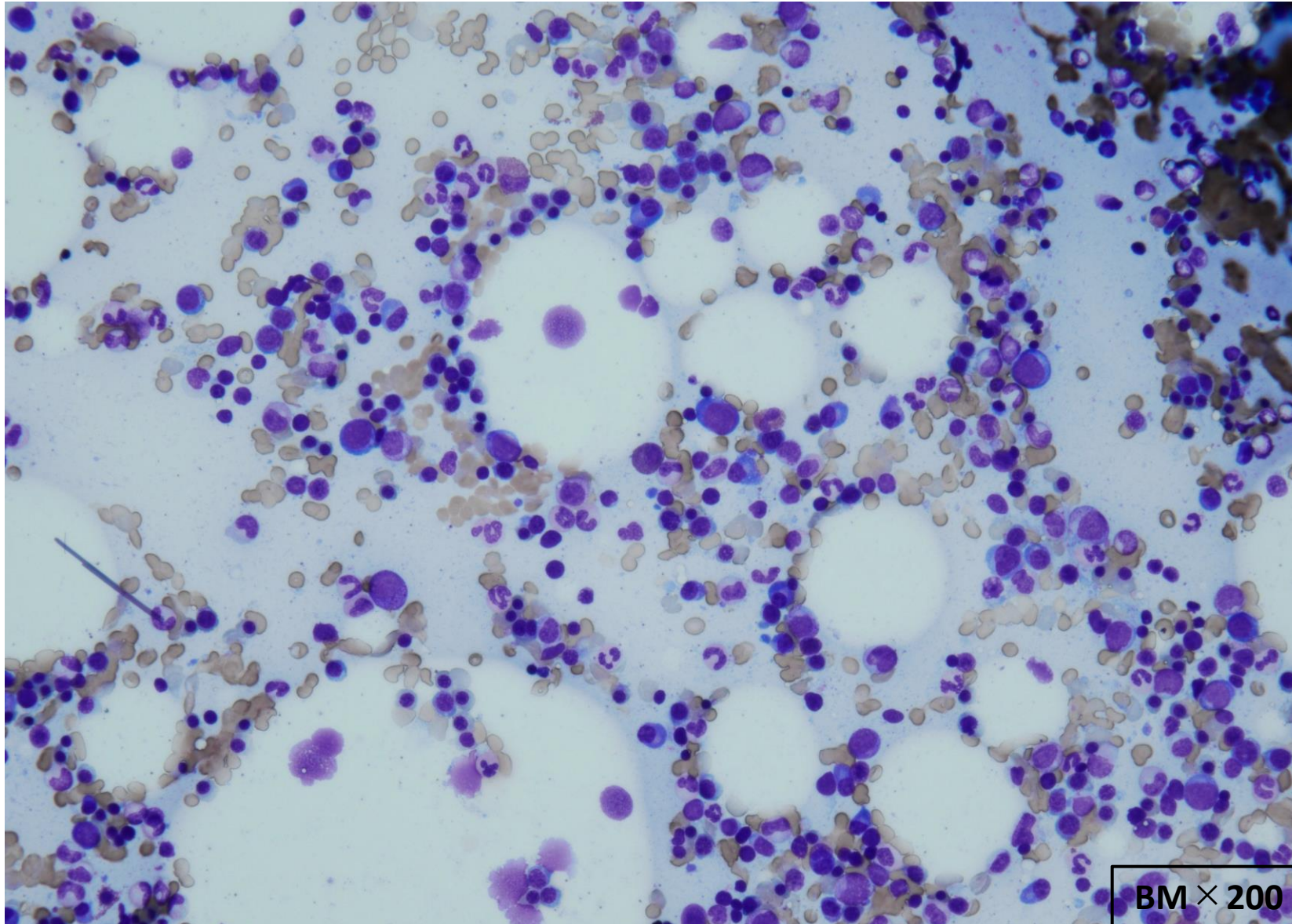

骨髓像



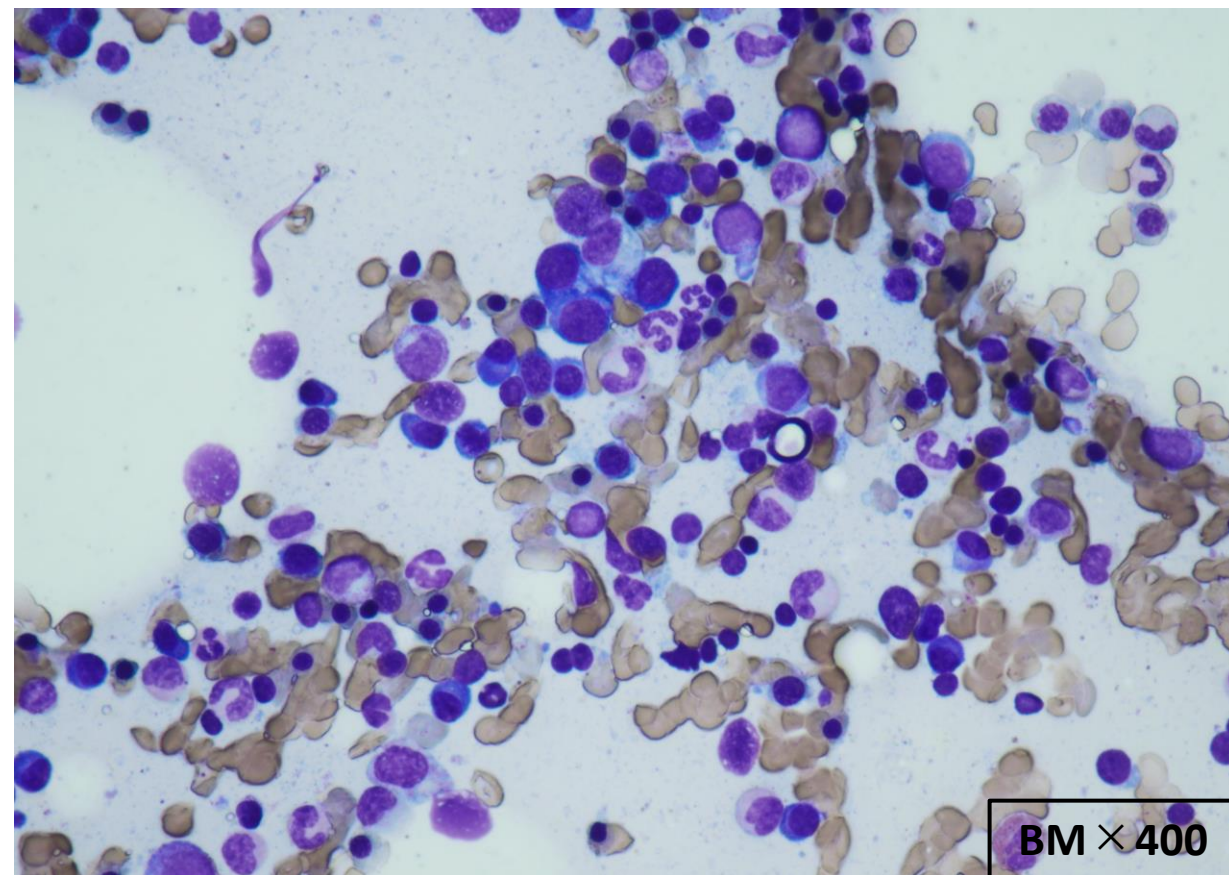

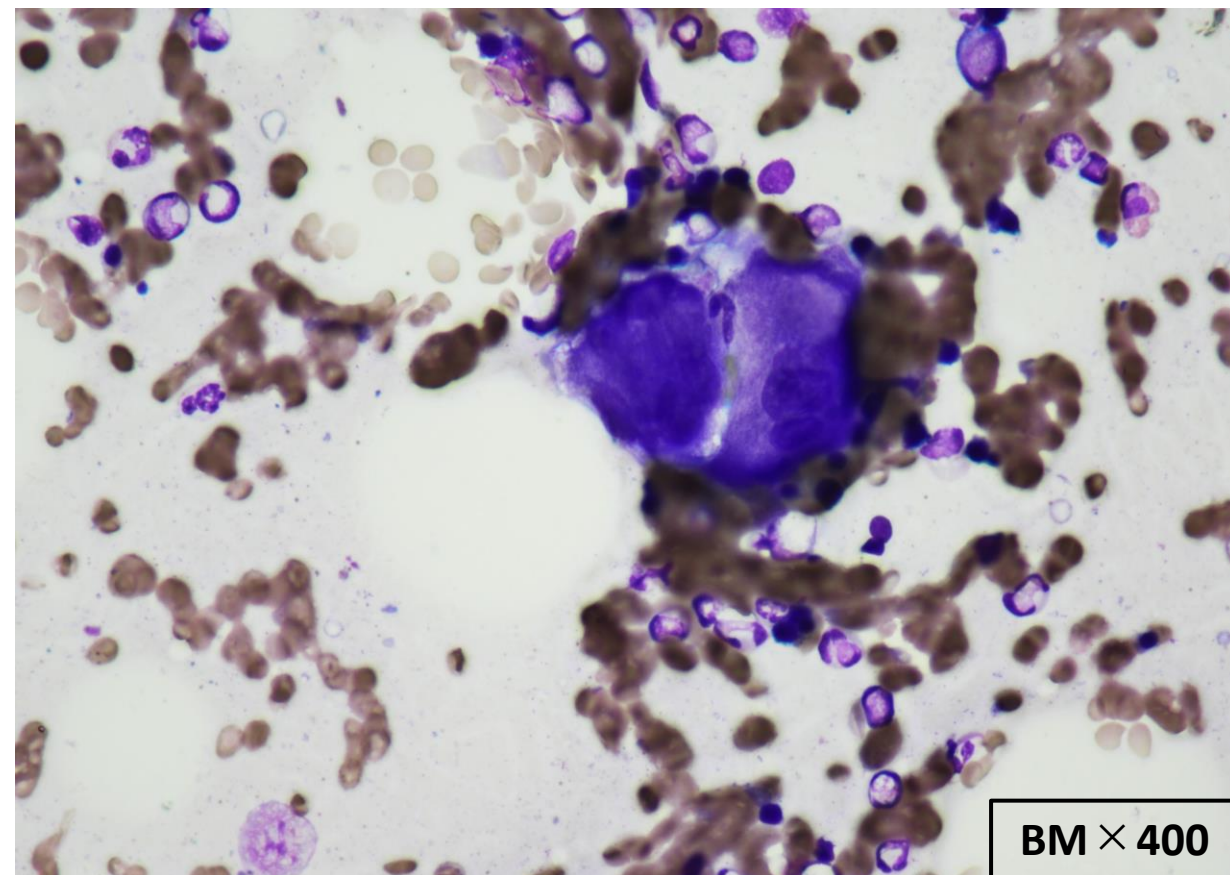

骨髓像

